

人間ドック・健診用語集について

2020 年 5 月

一般社団法人日本総合健診医学会

公益社団法人日本人間ドック学会

作成の経緯

多くの医学・医療分野の専門学会から用語集が刊行されているが、幅広い臨床分野の診断や評価を行う人間ドック健診領域においては、統一した用語集が存在しない。このため、各健診施設の所見名や診断名に多くの類義用語や不適切用語が存在し、健診受診者や保険者に混乱が生じていることやデータに基づいたエビデンスの集積に支障を来していることが示唆されている。また、人間ドック健診専門医専門医制度における教育研修や学会誌などに使用する用語の統一が不可欠であることが指摘されている。

日本人間ドック学会では 2018 年度から「人間ドック・健診用語集作成委員会」を設立し、2019 年度からは日本総合健診医学会と合同で人間ドック・健診用語集の作成を行った。今回、一日ドック基本検査項目である心電図、眼底、胸部 X 線、上部消化管 X 線、腹部超音波検査のほか上部消化管内視鏡検査について用語を作成した。

日本人間ドック学会と日本総合健診医学会が加盟している日本医師会主体の日本医学管理協議会では、健診実施機関等が有する健診データ仕様の標準化を図るため「健診標準フォーマット」を運用している。「健診標準フォーマット」の管理運営に携わっている日本医師会総合政策研究機構と連携して画像所見・診断名の標準用語への変換に本用語集を活用することも作成目的の一つである。

初めての人間ドック・健診用語集を編集するに際して、本委員会委員のご尽力と日本医師会総合政策研究機構、日本総合健診医学会・日本人間ドック学会事務局に多大な協力をいただいたことを記して、謝意を表する。本用語集が共通の標準用語として広く健診の現場で活用されれば幸いである。

作成目的

- ・健診施設の所見名や診断名が統一されることにより、健診受診者、保険者、二次健診を行う医療機関などに利便性が得られる
- ・全国の健診施設からのエビデンスを集積するために活用できる
- ・日本医学管理協議会「健診標準フォーマット」に活用する

編集方針

- ・本用語集に収載する用語の対象範囲は、人間ドック健診領域を主体として人間ドック健診と関連する所見名や診断名の用語を採用した。
- ・具体的な用語選択は、日本人間ドック学会「画像健診判定マニュアル」を基本として、日本医学会医学用語辞典や人間ドック健診に関連する学会の用語集などを参照した。
- ・人間ドック学会会員施設を含む健診機関から画像検査の所見・診断名などを抽出して、類義語集を作製し用語の標準化を行った。
- ・用語は、基本的には標準部位名と標準所見・診断名をセットとして使用することとした。

例 上部消化管内視鏡検査

臓器	—	部位1	—	部位2	—	診断(所見)名1	—	疑い
食道	—	下部	—	腹部食道	—	逆流性食道炎(GERD)Grade C	—	
胃	—	胃角部	—	小弯	—	胃癌表在型	—	疑い
十二指腸	—	球部			—	十二指腸潰瘍瘢痕S1stage	—	

用語集部位・所見まとめ		
	部位（標準部位名称）	標準用語（所見等）
眼底検査	3	37
胸部X線	26	108
心電図	19	78
上部消化管内視鏡	64	142
腹部超音波（肝	4	21
腹部超音波（胆嚢	5	29
腹部超音波（膵	4	17
腹部超音波（腎	14	27
腹部超音波（脾	2	19
腹部超音波（腹部大動脈・その他	24	15
乳腺超音波	17	33
マンモグラフィ検査	18	30
計	200	556

参考資料等

- ・公益社団法人日本人間ドック学会 画像健診判定マニュアル
(胸部エックス線健診判定マニュアル・上部消化管エックス線健診判定マニュアル・腹部超音波健診判定マニュアル・上部消化管内視鏡判定マニュアル・心電図健診判定マニュアル・眼底健診判定マニュアル)
- ・日本医学会 (日本医学会医学用語管理委員会) 医学用語辞典 Web 版
- ・一般社団法人日本内科学会 内科学用語集第 5 版
- ・一般社団法人 日本消化器がん検診学会 「消化器がん検診用語集第 3 版 (2019)」
- ・一般社団法人 日本消化器内視鏡学会 スクリーニング JED 上部用語
(参考: <https://jedproject.jges.net/about/terms-download/>)
- ・心電図自動診断の精度評価ならびに有用性向上へのアプローチ: 第 1 報: 心電図自動診断に用いられている診断名・所見名の検討 心電図, 2019 ; 39 : 69-84

人間ドック・健診用語集作成委員会

人間ドック・健診用語集作成委員会委員長 梶田 出

一般社団法人日本総合健診医学会

副理事長 西崎 泰弘 東海大学医学部 基盤診療学系健康管理学
委員 天野 隆弘 国際医療福祉大学
委員 足立 雅樹 埼玉医科大学病院 健康管理センター

公益社団法人日本人間ドック学会

担当理事 和田 高士 東京慈恵会医科大学大学院 健康科学
委員長 梶田 出 医療法人財団康生会 武田病院健診センター
副委員長 大道道大 社会医療法人大道会 森之宮病院
委員 足立 雅樹 埼玉医科大学病院 健康管理センター
" 天野 隆弘 国際医療福祉大学
" 鍵谷 俊文 社会医療法人大道会 帝国ホテルクリニック
" 小柴 賢洋 兵庫医科大学 臨床検査部
" 小林 伸行 医療法人社団相和会 相模原総合健診センター
" 武藤 繁貴 聖隷福祉事業団 聖隷健康診断センター

オブザーバー

吉田 澄人 日本医師会総合政策研究機構
窪寺 健 日本医師会総合政策研究機構

検査種別	臓器	部位 1	部位 2	部位3	標準部位名称
眼底検査					
	眼	右眼			右眼
		左眼			左眼
		両眼			両眼
胸部X線検査					
	肺				肺全野
		右（側）	肺野		右肺野
			肺尖部		右肺尖部
			上肺野		右上肺野
			中肺野		右中肺野
			下肺野		右下肺野
			肺門部		右肺門部
		左（側）	肺野		左肺野
			肺尖部		左肺尖部
			上肺野		左上肺野
			中肺野		左中肺野
			下肺野		左下肺野
			肺門部		左肺門部
		両（側）	肺野		両肺野
			肺尖部		両肺尖部
			上肺野		両上肺野
			中肺野		両中肺野
			下肺野		両下肺野
			肺門部		両肺門部
		側面			肺側面
	縦隔（部）	縦隔（部）			縦隔（部）
		横隔膜（面）			横隔膜（面）
	心臓	心臓			心臓
	大血管	大血管			大血管
	胸郭胸壁	胸郭胸壁			胸郭胸壁
	その他部位				その他部位
上部消化管X線検査					
	食道	食道			食道
			上部		食道上部
			中部		食道中部
			下部		食道下部
	胃	胃			胃
		穹窿部			胃穹窿部
		噴門部			噴門部
		胃体部			胃体部
			上部		胃体上部
			中部		胃体中部
			下部		胃体下部
		胃角部			胃角部
		幽門部			幽門部
			前庭部		幽門前庭部
			前部		幽門前部
	十二指腸	十二指腸			十二指腸
		球部			十二指腸球部
		球後部以深			十二指腸球後部以深
	管腔外	管腔外			管腔外
上部消化管内視鏡検査					
	口腔	口腔			口腔
	上咽頭	上咽頭			上咽頭
	中咽頭	中咽頭			中咽頭
	下咽頭	下咽頭			下咽頭
	喉頭	喉頭			喉頭
	食道	食道			食道
		門歯から～cm			門歯から～cm
		上部			食道上部
			頸部食道		頸部食道
			胸部上部食道		胸部上部食道
		中部			食道中部
			胸部中部食道		胸部中部食道

検査種別	臓器	部位 1	部位 2	部位3	標準部位名称
		下部			食道下部
			胸部下部食道		胸部下部食道
			腹部食道		腹部食道
		食道胃接合部			食道胃接合部
		胃管			胃管
		その他			食道その他
	胃	胃			胃
		穹窿部			胃穹窿部
			小弯		胃穹窿部小弯
			大弯		胃穹窿部大弯
			前壁		胃穹窿部前壁
			後壁		胃穹窿部後壁
		噴門部			噴門部
			小弯		噴門部小弯
			大弯		噴門部大弯
			前壁		噴門部前壁
			後壁		噴門部後壁
		体上部			胃体上部
			小弯		胃体上部小弯
			大弯		胃体上部大弯
			前壁		胃体上部前壁
			後壁		胃体上部後壁
		体中部			胃体中部
			小弯		胃体中部小弯
			大弯		胃体中部大弯
			前壁		胃体中部前壁
			後壁		胃体中部後壁
		体下部			胃体下部
			小弯		胃体下部小弯
			大弯		胃体下部大弯
			前壁		胃体下部前壁
			後壁		胃体下部後壁
		胃角部			胃角部
			小弯		胃角部小弯
			大弯		胃角部大弯
			前壁		胃角部前壁
			後壁		胃角部後壁
		前庭部			胃前庭部
			小弯		胃前庭部小弯
			大弯		胃前庭部大弯
			前壁		胃前庭部前壁
			後壁		胃前庭部後壁
		幽門部			幽門部
			小弯		幽門部小弯
			大弯		幽門部大弯
			前壁		幽門部前壁
			後壁		幽門部後壁
	十二指腸				十二指腸
		球部			十二指腸球部
		下降部			十二指腸下降部
		乳頭部			十二指腸乳頭部
		水平部			十二指腸水平部
腹部超音波検査					
	肝（臓）				肝（臓）
		左葉			肝左葉
		右葉			肝右葉
		両葉			肝両葉
	胆管				胆管
		肝内胆管			肝内胆管
		肝外胆管			肝外胆管
		総胆管			総胆管
	胆嚢				胆嚢
	脾（臓）				脾（臓）
		体部			脾体部
		頭部			脾頭部
		尾部			脾尾部

検査種別	臓器	部位 1	部位 2	部位3	標準部位名称
	腎（臓）				腎（臓）
		右（側）			右腎
			腎盂		右腎盂
			腎杯		右腎杯
		左（側）			左腎
			腎盂		左腎盂
			腎杯		左腎杯
		両（側）			両腎
			腎盂		両腎盂
			腎杯		両腎杯
	尿管				尿管
		右（側）			右（側）尿管
		左（側）			左（側）尿管
		両（側）			両（側）尿管
	脾（臓）				脾（臓）
		脾門部			脾門部
	腹部大動脈				腹部大動脈
	体腔				体腔
		胸腔			胸腔
		心腔			心腔
		腹腔			腹腔
		後腹膜腔			後腹膜腔
		骨盤腔			骨盤腔
	副腎				副腎
		右（側）			右（側）副腎
		左（側）			左（側）副腎
		両（側）			両（側）副腎
	膀胱				膀胱
	前立腺				前立腺
	子宮				子宮
	子宮付属器				子宮付属器
		右（側）			右（側）子宮付属器
		左（側）			左（側）子宮付属器
		両（側）			両（側）子宮付属器
		右（側）	卵巢		右（側）卵巢
		左（側）			左（側）卵巢
		両（側）			両（側）卵巢
		右（側）	卵管		右（側）卵管
		左（側）			左（側）卵管
		両（側）			両（側）卵管
乳房超音波検査					
	乳房	乳房			乳房
		右（側）	内側上部（A）		右（側）内側上部
			内側下部（B）		右（側）内側下部
			外側上部（C）		右（側）外側上部
			外側下部（D）		右（側）外側下部
			乳輪部分（E）		右（側）乳輪部分
			腋窩（C'）		右（側）腋窩
		左（側）	内側上部（A）		左（側）内側上部
			内側下部（B）		左（側）内側下部
			外側上部（C）		左（側）外側上部
			外側下部（D）		左（側）外側下部
			乳輪部分（E）		左（側）乳輪部分
			腋窩（C'）		左（側）腋窩
		両（側）	内側上部（A）		両（側）内側上部
			内側下部（B）		両（側）内側下部
			外側上部（C）		両（側）外側上部
			外側下部（D）		両（側）外側下部
			乳輪部分（E）		両（側）乳輪部分

検査種別	臓器	部位 1	部位 2	部位3	標準部位名称
マンモグラフィ検査					
	乳房	乳房			乳房
		右（側）	U領域	上部	右（側）U領域上部
MLO方向撮影の場合の部位の記載 CC方向撮影の場合の部位の記載 			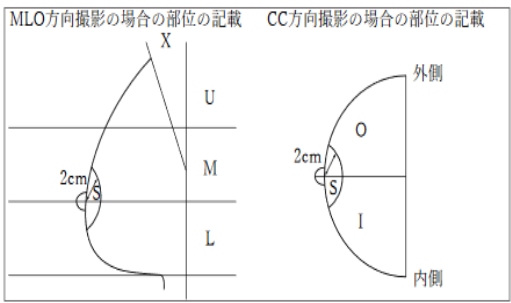 M領域	中部	右（側）M領域中部
			L領域	下部	右（側）L領域下部
			S領域	乳頭	右（側）S領域乳頭
			I領域	内側	右（側）I領域内側
			O領域	外側	右（側）O領域外側
			X領域	腋窩	右（側）X領域腋窩
			W領域	全体	右（側）W領域全体
		左（側）	U領域	上部	左（側）U領域上部
			M領域	中部	左（側）M領域中部
			L領域	下部	左（側）L領域下部
			S領域	乳頭	左（側）S領域乳頭
			I領域	内側	左（側）I領域内側
			O領域	外側	左（側）O領域外側
			X領域	腋窩	左（側）X領域腋窩
			W領域	全体	左（側）W領域全体
		両（側）	X領域	腋窩	両（側）X領域腋窩
			W領域	全体	両（側）W領域全体

標準用語（眼底検査所見）

	眼底検査所見
	異常（所見）なし
	判定不能
	緑内障の疑い
	緑内障性乳頭変化
	加齢黄斑変性
	網膜色素上皮の異常
	黄斑円孔
	網膜前膜
	黄斑部異常
	視神経乳頭陥凹の拡大
	網膜神経線維層欠損
	視神経乳頭出血
	ドルーゼン
	視神経乳頭の異常
	視神経乳頭浮腫
	うっ血乳頭
	その他の視神経乳頭異常
	糖尿病網膜症
	軟性白斑
	硬性白斑
	網膜出血
	点状出血
	網膜血管障害
	網膜中心静脈閉塞症
	網膜静脈分枝閉塞症
	網膜中心動脈閉塞症

	眼底検査所見
	網膜血管異常
	網脈絡膜変性・萎縮
	網脈絡膜色素斑
	網膜色素変性
	有髄神経線維
	新生物
	硝子体混濁
	星状硝子体症
	閃輝性融解
	レーザー治療後
	その他の所見

標準用語（胸部X線検査所見）

	胸部X線検査所見
	異常（所見）なし
	判定不能
肺内病変	結節影
	多発性結節影
	腫瘤影
	空洞影
	浸潤影
	線状影
	索状影
	瘢痕像
	斑状影
	粒状影
	網状影
	蜂巣状影
	輪状影
	石灰化影
	すりガラス影
	間質性変化
	肺の過膨張
	無気肺
	肺気腫
	間質性肺炎 ・ 肺線維症
	肺サルコイドーシス
	塵肺症
	肺水腫
	陳旧性肺病変

	胸部X線検査所見
腫瘍	肺腫瘍
	転移性肺腫瘍
	良性肺腫瘍
感染症	肺炎
	肺化膿症
	肺結核
	陳旧性肺結核
	非結核性抗酸菌症
	肺アスペルギルス症
嚢胞	嚢胞影（ブラ）
	肺嚢胞症
	気胸
肺門病変	肺門リンパ節腫大
	肺門部異常
気道病変	気管狭窄
	気管偏位
	気管支壁の肥厚像
	気管支拡張像
	慢性気管支炎
	びまん性汎細気管支炎
	気管支拡張症
	中葉症候群
縦隔病変	縦隔腫瘤影
	縦隔拡大
	縦隔リンパ節腫大
	縦隔石灰化影
	縦隔腫瘍
	胸腺腫瘍

	胸部X線検査所見
	縦隔気腫
	食道裂孔ヘルニア
胸膜病変	胸水
	胸膜腫瘤影
	胸膜肥厚
	胸膜癒着
	胸膜石灰化影
	胸膜プラーク
	胸膜腫瘍
	胸膜炎
	胸膜中皮腫
	アスベスト肺
横隔膜病変	横隔膜ヘルニア
	横隔膜挙上
	横隔膜腫瘤影
	横隔膜腫瘍
	横隔膜弛緩症
肺血管病変	肺血管影増強
	血管影走行異常
	肺血管影減少
	肺動脈拡張
	肺血管病変
心大血管病変	心陰影拡大
	大動脈拡張像
	大動脈弓突出
	大動脈蛇行
	大動脈石灰化影
	大動脈瘤

	胸部X線検査所見
胸郭胸壁病変	肋骨骨折・骨折後
	肋骨奇形・変形
	脊椎側弯
	脊椎後弯
	脊椎変化
	脊椎圧迫骨折
	変形性脊椎症
	漏斗胸
	骨異常影
	胸壁腫瘍
先天性病変	奇静脈葉
	右側大動脈弓
	右胸心
	内臓逆位
	先天性病変
術後変化	肺術後
	胸部領域骨術後
	心臓・血管術後
	乳房術後
異物	異物
	造影剤残留
	医療器材人工物挿入中
その他の胸部所見	乳房異常陰影
	リンパ節石灰化影
	甲状腺腫大
その他の所見	その他の所見

標準用語（心電図検査所見）

	心電図検査所見
	異常（所見）なし
	判定不能
	異常Q波
	境界域Q波
	R波増高不良
	左軸偏位
	右軸偏位
	不定電気軸
	左室高電位
	右室高電位
	右室肥大
	左室肥大
	両室高電位
	両室肥大
	S T 低下
	軽度 S T 低下
	陰性 T 波
	平低 T 波
	3度房室ブロック（完全房室ブロック）
	2度房室ブロック（ウェンケバッハ型）
	2度房室ブロック（モビッツ2型）
	2度房室ブロック
	1度房室ブロック（P R 延長）
	W P W 症候群
	P R 短縮
	人工ペースメーカー調律

	心電図検査所見
	左脚ブロック
	完全右脚ブロック
	不完全右脚ブロック
	心室内伝導障害
	R S R'パターン
	左脚前枝ブロック
	左脚後枝ブロック
	2 枝ブロック
	3 枝ブロック
	上室期外収縮
	心室期外収縮
	心室期外収縮（R on T）
	異所性心房調律
	房室接合部調律
	心室細動
	心室粗動
	心室固有調律
	心室頻拍
	心房細動
	心房粗動
	上室頻拍
	洞房ブロック
	房室解離
	洞不整脈
	確定できない不整脈
	洞頻脈
	心拍過多
	頻脈

	心電図検査所見
	徐脈
	洞徐脈
	低電位差（四肢誘導）
	S T 上昇
	早期再分極
	ブルガダ型 S T - T 異常
	ブルガダ型 S T - T 異常（coved型）
	ブルガダ型 S T - T 異常（saddleback型）
	右房負荷
	左房負荷
	両房負荷
	T 波増高
	陰性 U 波
	著明 U 波
	右胸心
	Q T 間隔延長
	Q T 間隔短縮
	心室補充収縮
	J 波
	急性心筋梗塞
	心筋梗塞
	反時計回転
	時計回転
	その他の所見

標準用語（上部消化管 X 線検査所見）

	上部消化管 X 線検査所見
	異常（所見）なし
	描出不良
	描出不良（食道）
	描出不良（胃）
	描出不良（十二指腸）
	読影不能
所見	ニッシェ
	ひだ集中
	ひだ集中様
	ひだ粗大
	ひだの中断
	ひだの乱れ
	粘膜不整
	陰影欠損
	腫瘤陰影
	透亮像
	弯入
	変形
	圧排像
	辺縁の不整
	陰影斑
	棍棒状肥大
	周堤
	進展不良
	突出
	二重線化

	上部消化管 X 線検査所見
	バリウム斑
	ひきつれ
	壁の蚕食像
	壁の癒合
	攣縮
	消化管内異物様陰影
	消化管術後
	食道全摘後
	食道部分切除後
	胃全摘後
	胃部分切除後
	十二指腸術後
	バリウム残留
	その他の所見（上部消化管）
食道	食道異常（所見）なし
	食道隆起性病変
	食道腫瘍
	食道がん
	食道ポリープ
	食道陥凹性病変
	食道粘膜不整
	食道潰瘍
	食道潰瘍瘢痕
	食道粘膜下腫瘍
	食道憩室
	食道静脈瘤
	食道炎
	食道アカラシア

	上部消化管 X 線検査所見
	食道裂孔ヘルニア
	食道内視鏡治療後瘢痕
	その他の所見（食道）
胃	胃異常（所見）なし
	胃隆起性病変
	胃癌
	胃底腺ポリープ
	胃ポリープ
	胃ポリポージス
	胃粘膜下腫瘍
	胃静脈瘤
	胃陥凹性病変
	胃潰瘍
	胃潰瘍瘢痕
	胃憩室
	急性胃（粘膜）病変
	胃びらん
	慢性胃炎
	ヘリコバクターピロリ感染胃炎
	胃内視鏡治療後瘢痕
	その他の所見（胃）
十二指腸	十二指腸異常（所見）なし
	十二指腸隆起性病変
	十二指腸癌
	十二指腸乳頭部癌
	十二指腸乳頭部腺腫
	十二指腸狭窄
	十二指腸ポリープ

	上部消化管 X 線検査所見
	十二指腸粘膜下腫瘍
	十二指腸球部変形
	十二指腸潰瘍
	十二指腸潰瘍瘢痕
	十二指腸憩室
	その他の所見（十二指腸）
その他	胆石
	結石
	石灰化像
	消化管外腫瘤様陰影
	内臓逆位
	その他の所見（上部消化管以外）

標準用語（上部消化管内視鏡検査所見）

	上部消化管内視鏡検査所見
上部消化管	異常（所見）なし
	判定不能
食道	食道異常（所見）なし
	食道全摘後
	食道部分切除後
	食道癌
	食道癌表在型
	食道癌進行型
	バレット食道腺癌
	食道癌壁内転移
	食道異形成
	食道メラノーマ
	食道腫瘍
	食道悪性黒色腫
	食道悪性リンパ腫
	その他の悪性腫瘍
	食道潰瘍
	逆流性食道炎（GERD）
	逆流性食道炎（GERD）Grade N
	逆流性食道炎（GERD）Grade M
	逆流性食道炎（GERD）Grade A
	逆流性食道炎（GERD）Grade B
	逆流性食道炎（GERD）Grade C
	逆流性食道炎（GERD）Grade D
	食道静脈瘤
	グリコーゲン・アcantosis

	上部消化管内視鏡検査所見
	異所性胃粘膜
	孤立性静脈拡張
	食道粘膜下腫瘍
	食道血管腫
	食道リンパ管腫
	食道平滑筋腫
	食道脂肪腫
	食道顆粒細胞腫
	その他の食道粘膜下腫瘍
	食道良性腫瘍
	食道乳頭腫
	その他の食道良性ポリープ
	食道カンジダ症
	食道アカラシア
	バレット食道
	バレット食道SSBE
	バレット食道LSBE
	食道裂孔ヘルニア
	食道憩室
	食道壁外性圧排
	びまん性食道痙攣
	マロリー・ワイス症候群（食道）
	好酸球性食道炎
	内視鏡治療後瘢痕（食道）
	その他の食道所見
	食物残渣有(観察不能)（食道）
	スコープ挿入不能（食道）
胃	胃異常（所見）なし

	上部消化管内視鏡検査所見
	胃全摘後
	胃部分切除後
	胃癌
	胃癌表在型
	胃癌進行型
	胃腺腫
	胃腫瘍
	胃カルチノイド腫瘍
	胃悪性リンパ腫
	胃MALTリンパ腫
	びまん性大細胞 B細胞性リンパ腫（DLBCL）
	その他の悪性腫瘍
	胃粘膜下腫瘍
	GIST
	平滑筋腫・肉腫
	その他の粘膜下腫瘍
	胃ポリープ
	胃過形成性ポリープ
	胃底腺ポリープ
	胃ポリポージス
	その他胃ポリープ
	胃潰瘍
	胃潰瘍A1stage
	胃潰瘍A2stage
	胃潰瘍H1stage
	胃潰瘍H2stage
	胃潰瘍瘢痕
	胃潰瘍瘢痕S1stage

	上部消化管内視鏡検査所見
	胃潰瘍瘢痕S2stage
	内視鏡治療後瘢痕（胃）
	急性胃粘膜病変(AGML)
	胃炎
	ヘリコバクターピロリ感染胃炎
	萎縮性胃炎
	ひだ腫大型胃炎
	鳥肌胃炎
	平坦型びらん性胃炎
	隆起型びらん性胃炎
	腸上皮化生（胃）
	胃キサントーマ（黄色腫）
	胃静脈瘤
	胃前庭部毛細血管拡張症（DAVE, GAVE）
	胃憩室
	迷入瘻
	胃アニサキス症
	幽門狭窄
	壁外性圧排所見（胃）
	異物（胃）
	マロリーワイス症候群（胃）
	門脈圧亢進性胃症（PHG）
	その他の胃所見
	食物残渣有(観察不能)（胃）
	スコープ挿入不能（胃）
十二指腸	十二指腸異常（所見）なし
	十二指腸術後
	十二指腸癌

	上部消化管内視鏡検査所見
	十二指腸癌表在型
	十二指腸癌進行型
	十二指腸腫瘍
	十二指腸カルチノイド
	十二指腸乳頭部癌
	膵頭部、総胆管などの悪性腫瘍の浸潤
	その他の十二指腸腫瘍
	十二指腸腺腫
	十二指腸乳頭部腺腫
	十二指腸悪性リンパ腫
	十二指腸びまん性大細胞 B細胞性リンパ腫（DLBCL）
	十二指腸濾胞性リンパ腫
	十二指腸MALTリンパ腫
	十二指腸粘膜下腫瘍
	十二指腸ポリープ
	十二指腸潰瘍
	十二指腸潰瘍A1stage
	十二指腸潰瘍A2stage
	十二指腸潰瘍H1stage
	十二指腸潰瘍H2stage
	十二指腸潰瘍瘢痕
	十二指腸潰瘍瘢痕S1stage
	十二指腸潰瘍瘢痕S2stage
	十二指腸炎・びらん
	異所性胃粘膜（十二指腸）
	ブルネル腺過形成
	十二指腸憩室
	十二指腸狭窄

	上部消化管内視鏡検査所見
	壁外性圧排所見（十二指腸）
	その他の十二指腸所見
	スコープ挿入不能（十二指腸）
その他	その他

標準用語（腹部超音波検査所見（肝臓））

	腹部超音波検査所見（肝臓）
	異常（所見）なし
	判定不能
	肝部分切除後（肝局所治療後）
	肝移植後
	肝臓描出不能
	脂肪肝
	慢性肝障害
	肝腫瘤
	肝血管腫
	肝腫瘍疑い
	肝腫瘍
	肝嚢胞
	肝嚢胞性腫瘍疑い
	肝嚢胞性腫瘍
	肝内胆管拡張を伴う肝嚢胞
	肝内石灰化
	肝内胆管結石
	肝内胆管気腫
	肝内胆管拡張
	肝血管異常
	その他の肝臓所見

標準用語（腹部超音波検査所見（胆嚢・肝外胆管所見））

	腹部超音波検査所見（胆嚢・肝外胆管所見）
胆嚢・肝外胆管所見	異常（所見）なし
	判定不能
胆嚢	胆嚢異常（所見）なし
	胆嚢切除後
	胆嚢描出不能
	胆嚢壁評価不良
	胆嚢腫大
	びまん性胆嚢壁肥厚
	胆嚢腺筋腫症
	胆嚢腫瘍疑い
	胆嚢ポリープ
	胆嚢腫瘤
	胆嚢腫瘍
	胆嚢結石
	胆道気腫
	胆泥
	胆嚢萎縮
	その他の胆嚢所見
肝外胆管	肝外胆管異常（所見）なし
	胆管切除後
	胆管描出不能
	胆管拡張
	膵・胆管合流異常の疑い
	胆管壁肥厚
	胆管腫瘍疑い
	胆管腫瘍
	胆管結石

	腹部超音波検査所見（胆嚢・肝外胆管所見）
	胆道気腫
	その他の肝外胆管所見

標準用語（腹部超音波検査所見（膵臓））

	腹部超音波検査所見（膵臓）
	膵異常（所見）なし
	判定不能
	膵切除後
	膵描出不能
	膵萎縮
	膵腫大
	膵の変形
	膵管拡張
	膵腫瘤
	膵腫瘍疑い
	膵腫瘍
	膵嚢胞
	膵嚢胞性腫瘍疑い
	膵石
	膵石灰化像
	膵血管異常
	その他の膵（臓）所見

標準用語（腹部超音波検査所見（腎））

	腹部超音波検査所見（腎）
	腎異常（所見）なし
	判定不能
	腎摘出後
	腎部分切除後
	腎移植後
	腎描出不能
	腎腫大
	腎萎縮
	腎の変形
	腎腫瘤
	腎腫瘍疑い
	腎腫瘍
	腎血管筋脂肪腫
	腎嚢胞
	多発性嚢胞腎
	腎嚢胞性腫瘤
	腎嚢胞性腫瘍疑い
	腎石灰化
	腎結石
	腎盂拡張
	水腎症
	腎盂結石
	尿管結石
	腎盂腫瘍
	尿管腫瘍
	腎血管異常

	腹部超音波検査所見（腎）
	その他の腎（臓）所見

標準用語（腹部超音波検査所見（脾臓））

	腹部超音波検査所見（脾臓）
	脾異常（所見）なし
	判定不能
	脾摘出後(脾局所治療後)
	脾描出不能
	脾腫
	脾腫瘤
	脾腫瘍疑い
	脾腫瘍
	脾嚢胞
	脾嚢胞性腫瘍疑い
	脾嚢胞性腫瘍
	脾内石灰化
	脾結石
	脾血管異常
	脾門部腫瘤
	副脾
	脾門部異常血管
	脾変形
	その他の脾（臓）所見

標準用語（腹部超音波検査所見（腹部大動脈・その他））

	腹部超音波検査所見（腹部大動脈・その他）
腹部大動脈・その他	異常（所見）なし
	判定不能
腹部大動脈	腹部大動脈瘤
	腹部大動脈治療後
	腹部大動脈石灰化
その他	その他の腹部大動脈所見
	リンパ節腫大
	腹水
	胸水
	心嚢水
	副腎腫大
	副腎腫瘍
	腹部腫瘍
	腹部腫瘍
	その他の所見

標準用語（乳腺超音波検査所見）

	乳腺超音波検査所見
	異常（所見）なし
カテゴリー分類	カテゴリー 1 (US)
	カテゴリー 2 (US)
	カテゴリー 3 (US)
	カテゴリー 4 (US)
	カテゴリー 5 (US)
	判定不能
	描出不良
	嚢胞性パターン
	混合性パターン
	充実性パターン
	乳管の異常
	乳腺内低エコー域
	構築の乱れ
	高輝度点状エコー
	乳腺症
	乳腺線維腺腫
	乳腺腫瘤
	良性乳腺腫瘍
	悪性乳腺腫瘍
	皮下腫瘤
	腋窩リンパ節腫大
	良性腋窩リンパ節腫大
	悪性腋窩リンパ節腫大
	乳房内リンパ節腫大
	良性乳房内リンパ節腫大

	乳腺超音波検査所見
	悪性乳房内リンパ節腫大
	授乳期変化
	妊娠期変化
	乳房内異物
	乳房手術後
	副乳
	その他の乳房所見

標準用語（マンモグラフィー検査所見）

	マンモグラフィー検査所見
	異常（所見）なし
	乳房正常
カテゴリー分類	カテゴリー 1 (MMG)
	カテゴリー 2 (MMG)
	カテゴリー 3 (MMG)
	カテゴリー 4 (MMG)
	カテゴリー 5 (MMG)
	判定不能
	乳腺腫瘤
	非対称性陰影 1
	非対称性陰影 3
	良性石灰化
	鑑別必要石灰化
	乳房実質の異常
	嚢胞
	乳腺症
	乳腺線維腺腫
	皮膚所見
	腋窩リンパ節腫大
	良性腋窩リンパ節腫大
	悪性腋窩リンパ節腫大
	乳房内リンパ節腫大
	良性乳房内リンパ節腫大
	悪性乳房内リンパ節腫大
	妊娠期変化
	授乳期変化

	マンモグラフィ検査所見
	乳房内異物
	乳房手術後
	副乳
	その他の乳房所見